

H, 26 ans

Consulte aux urgences pour l'aggravation
d'une dyspnée.

Notion de tuberculose dans l'enfance.
Radiographie thoracique



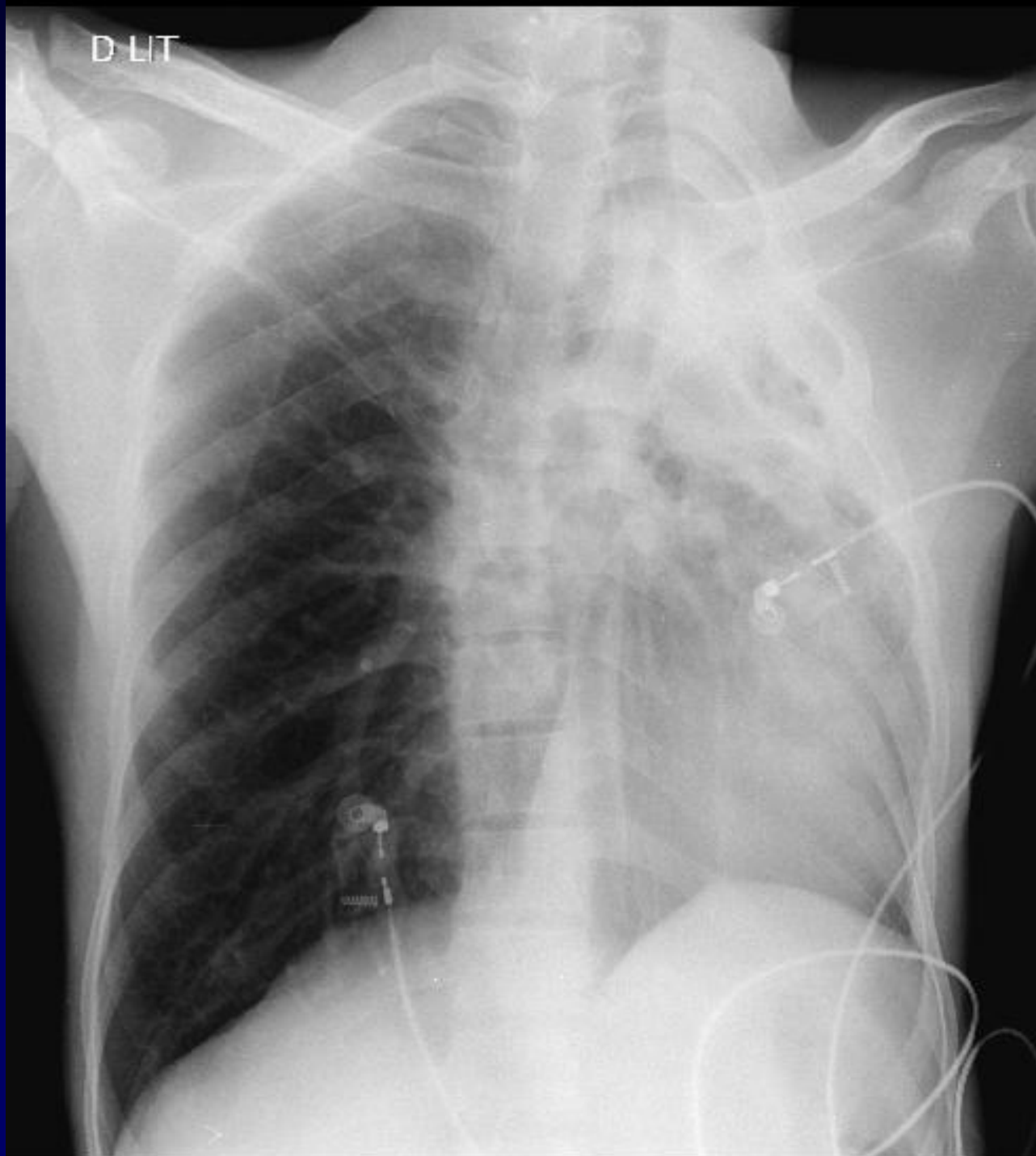

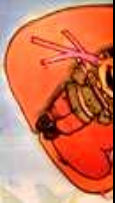

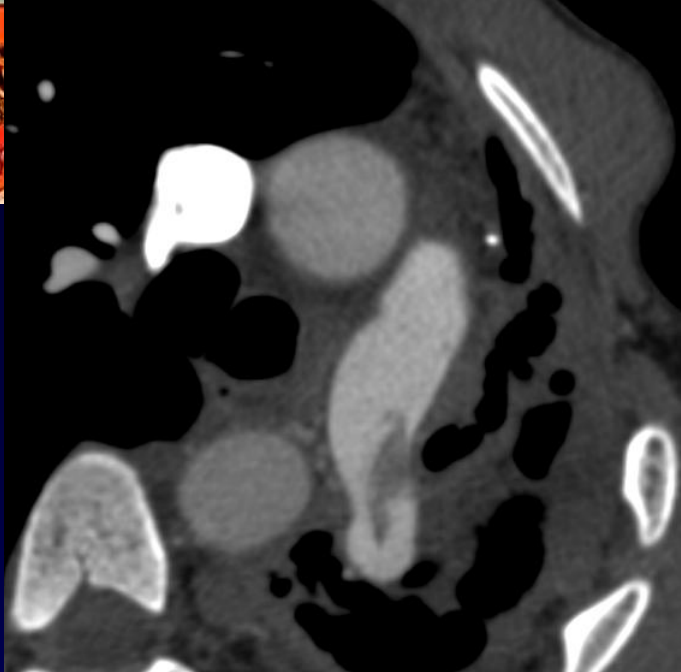

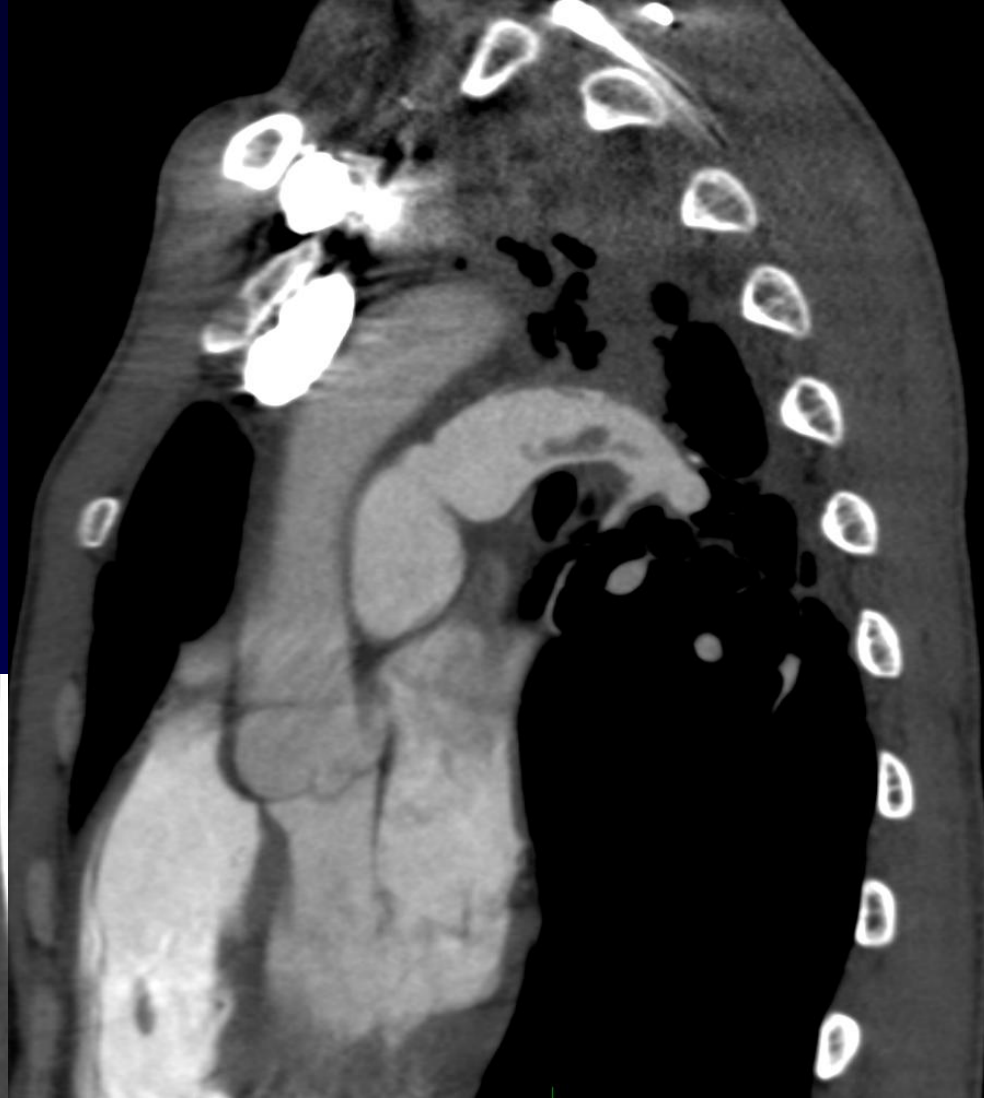

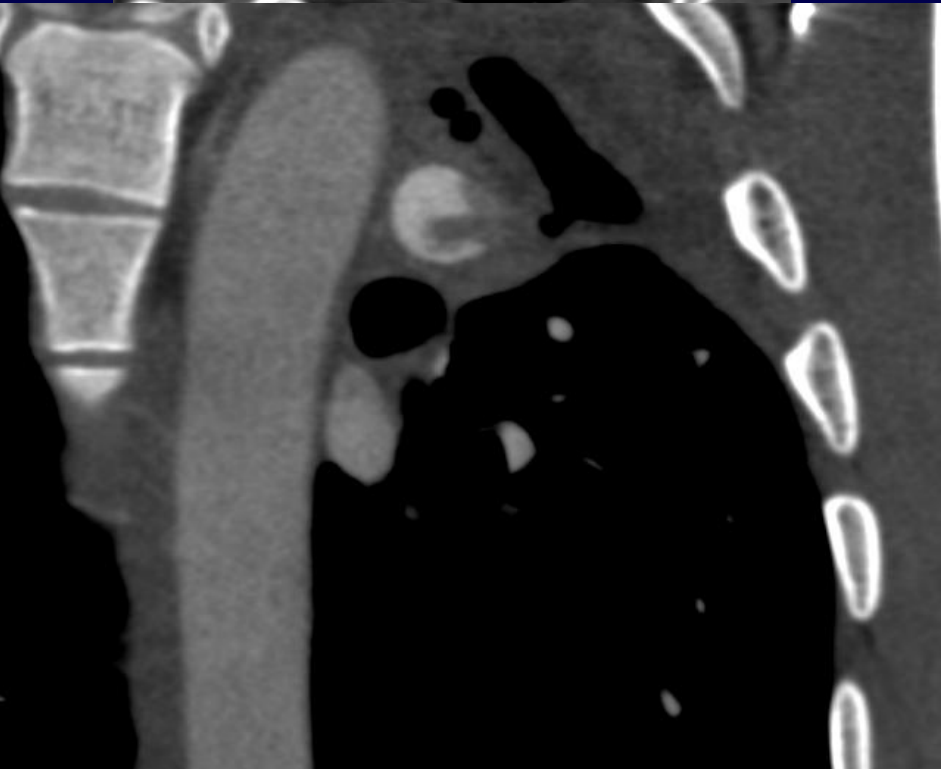

Diagnostic ?



Quel autre examen à demander?









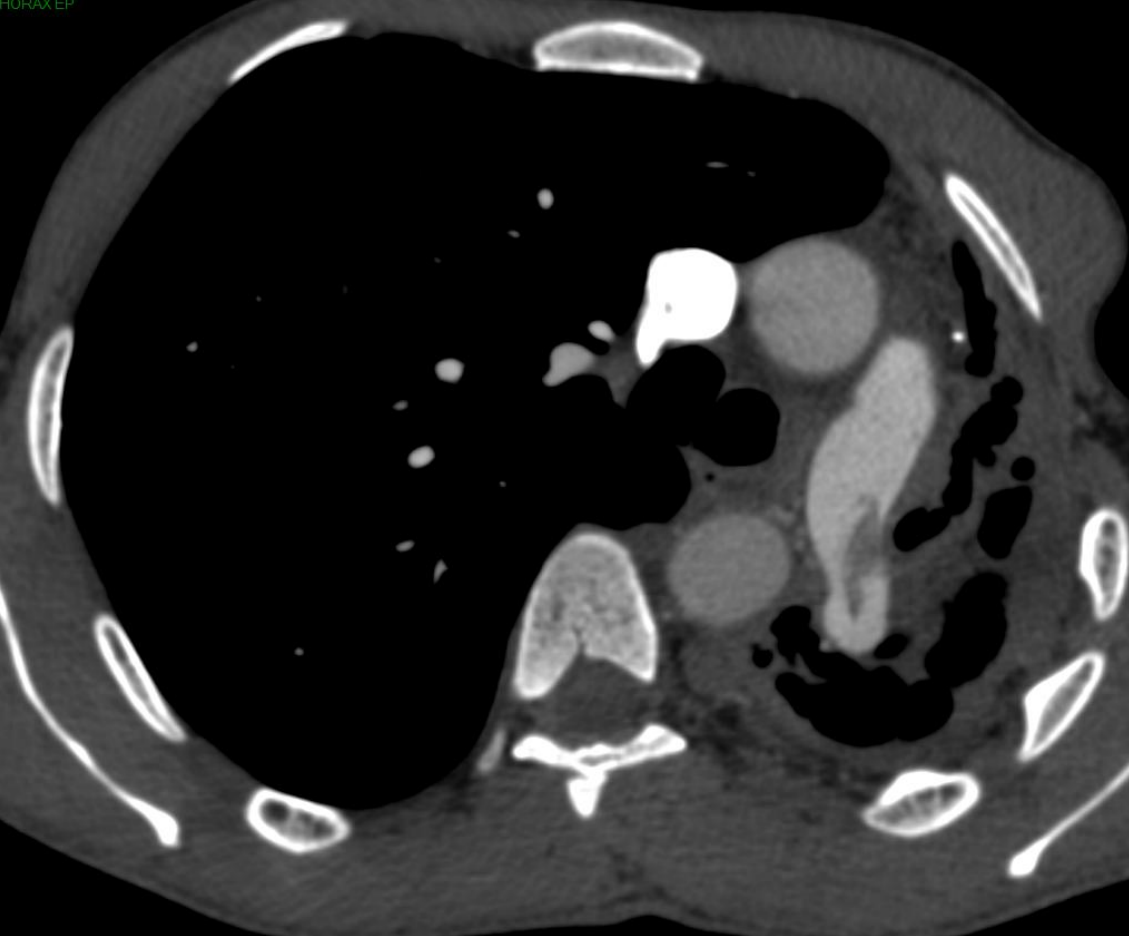

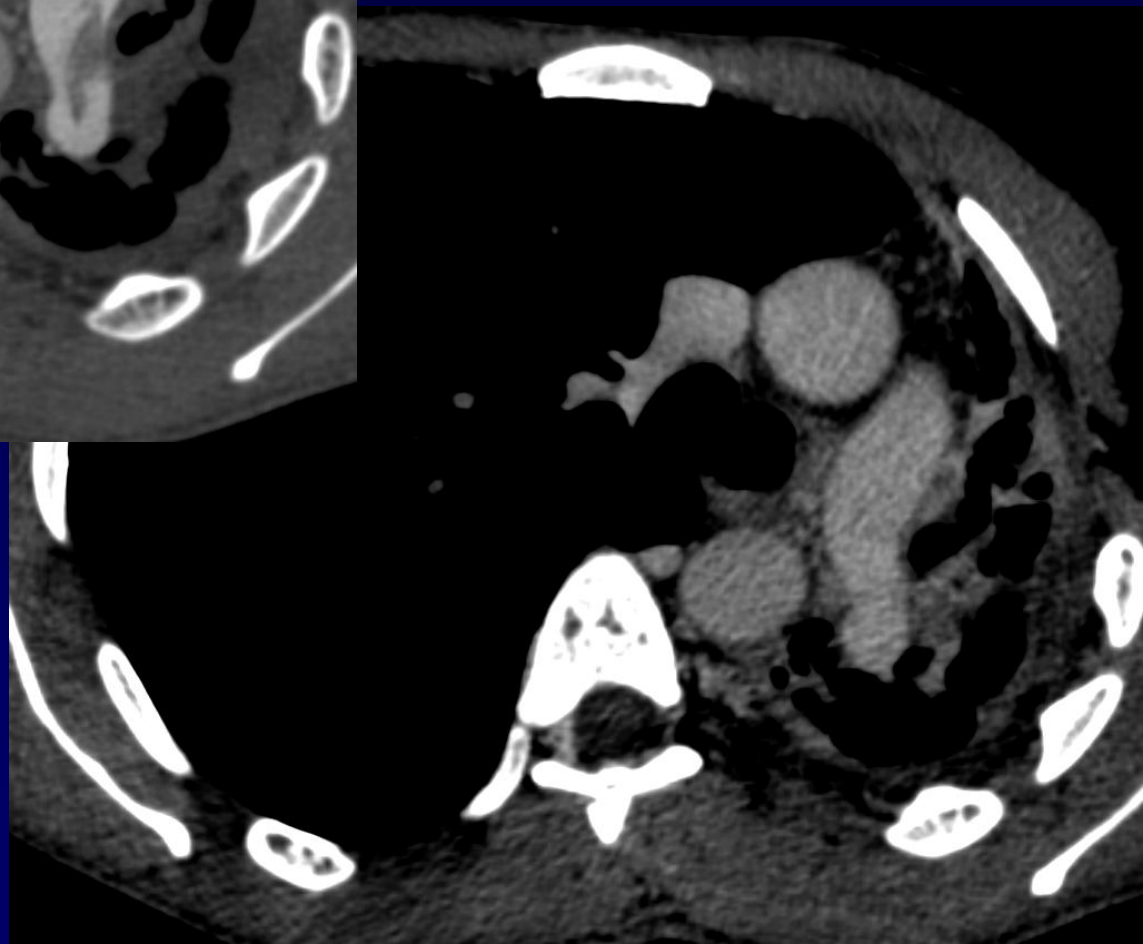

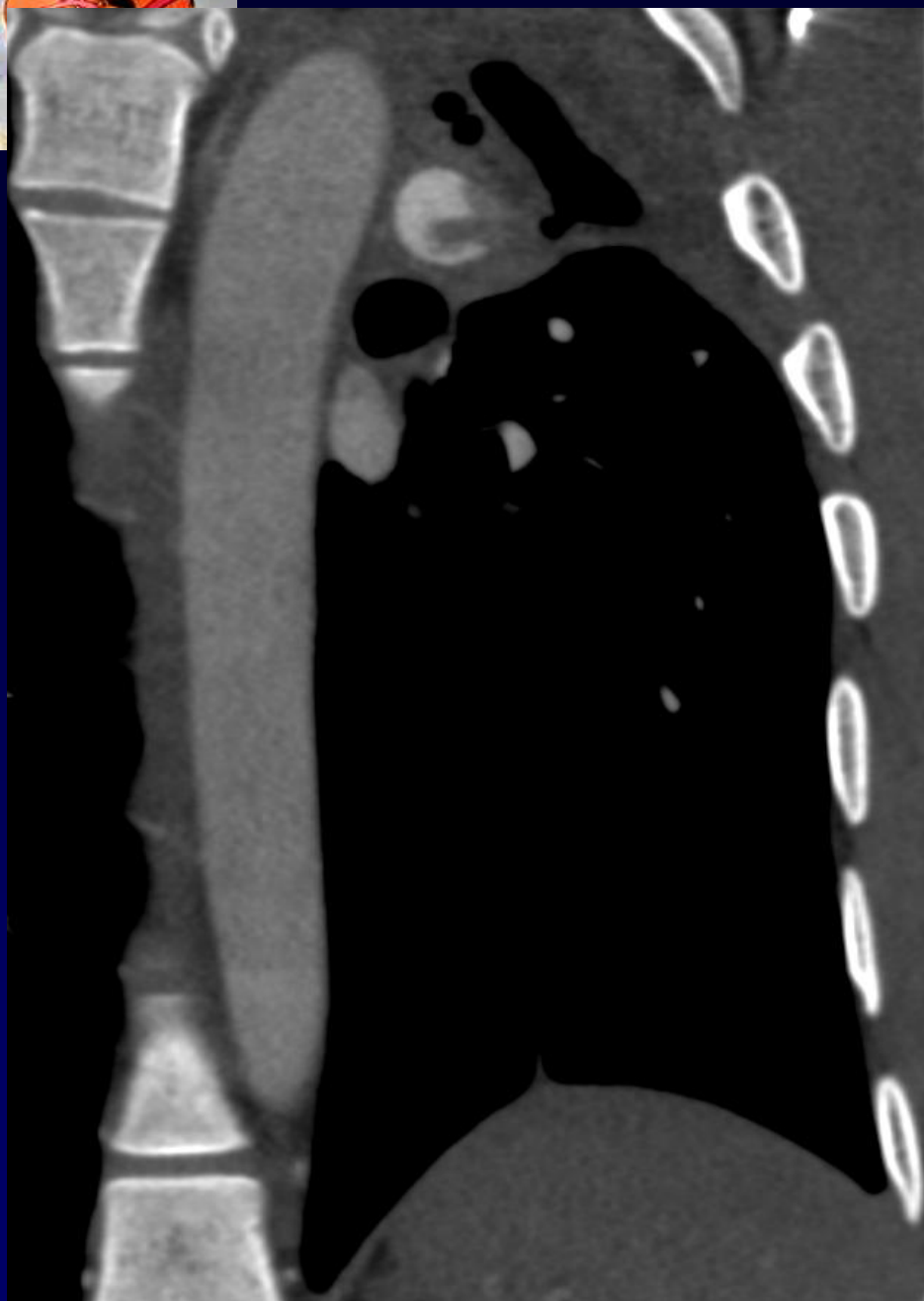

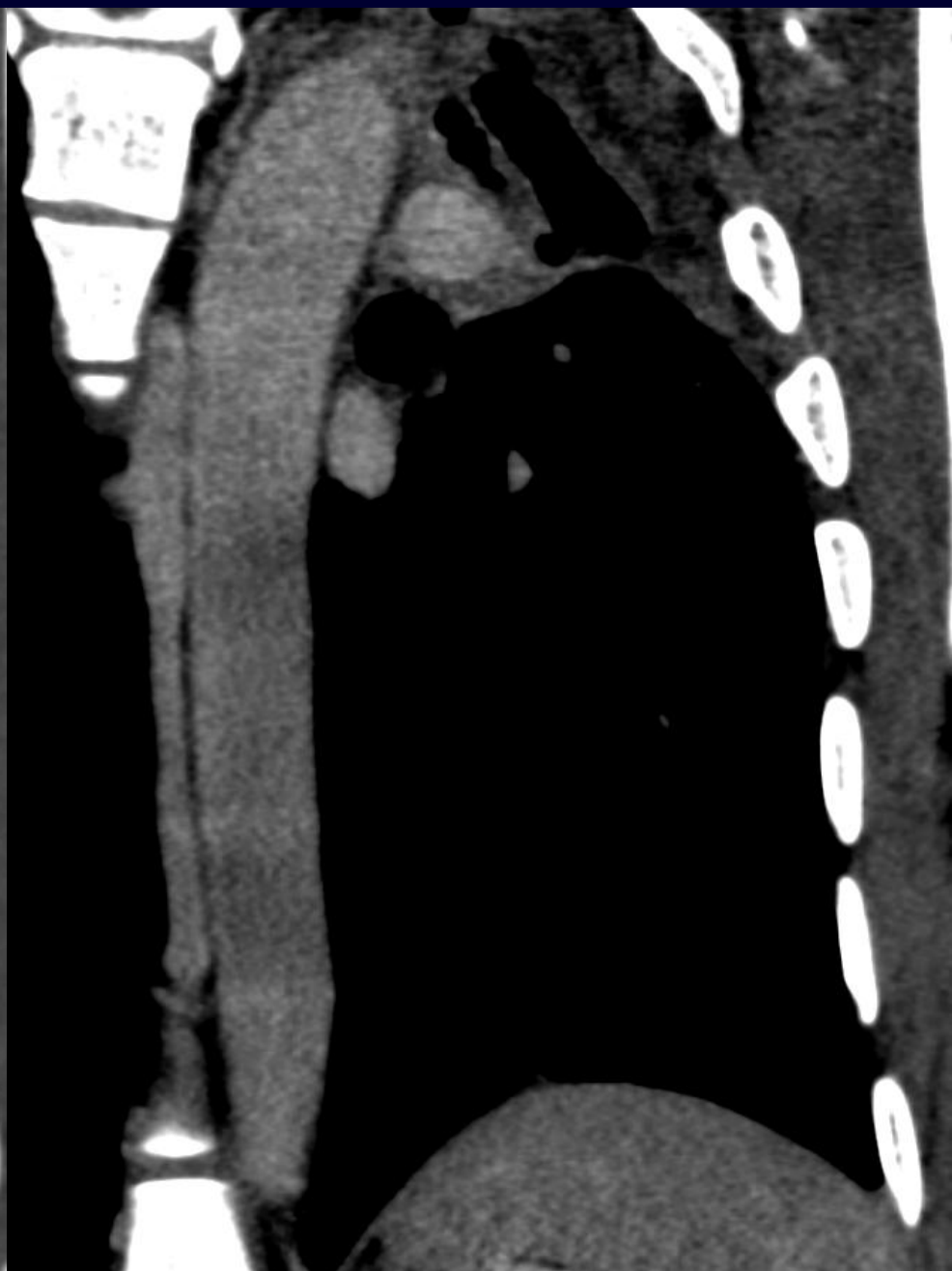

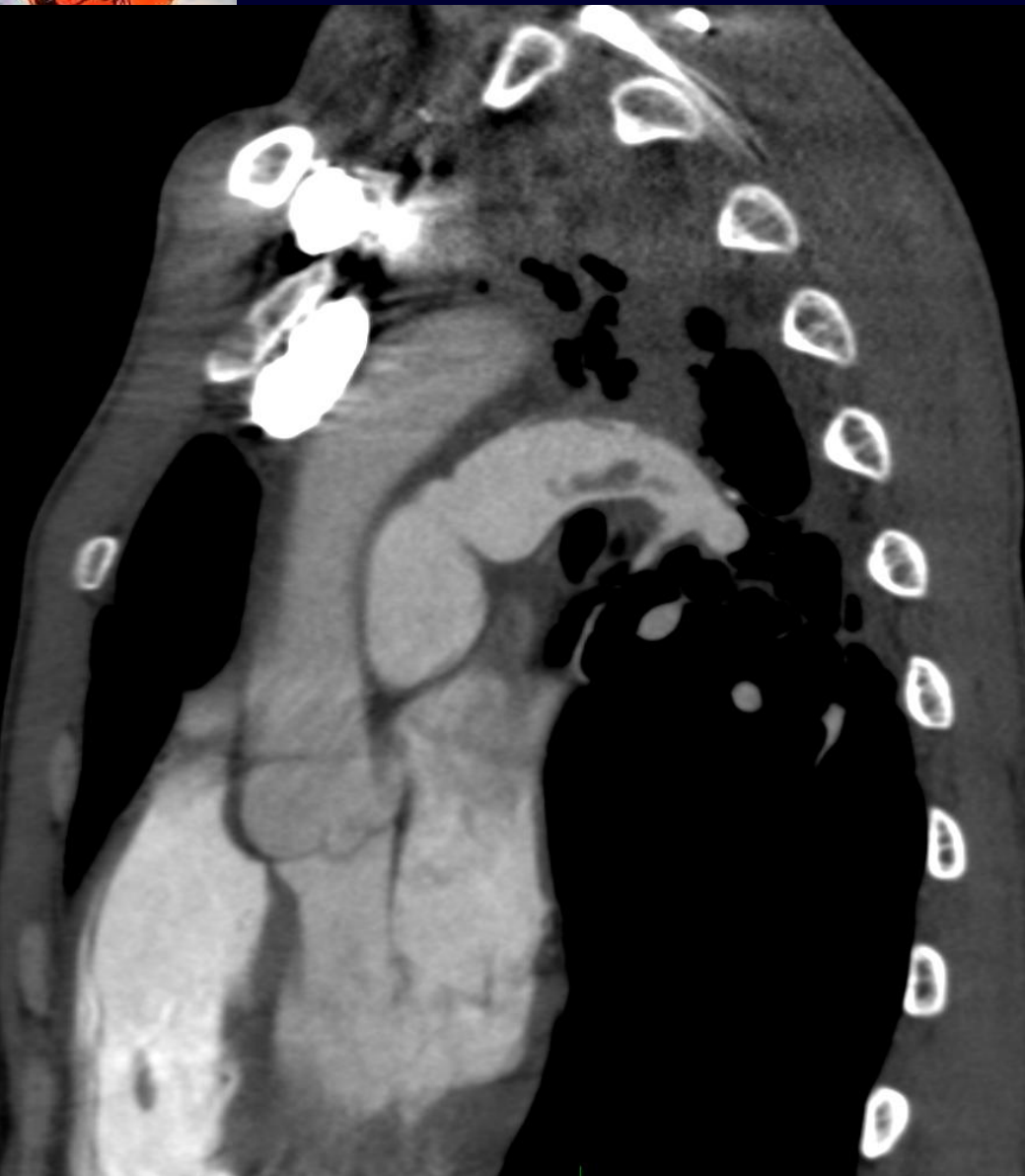

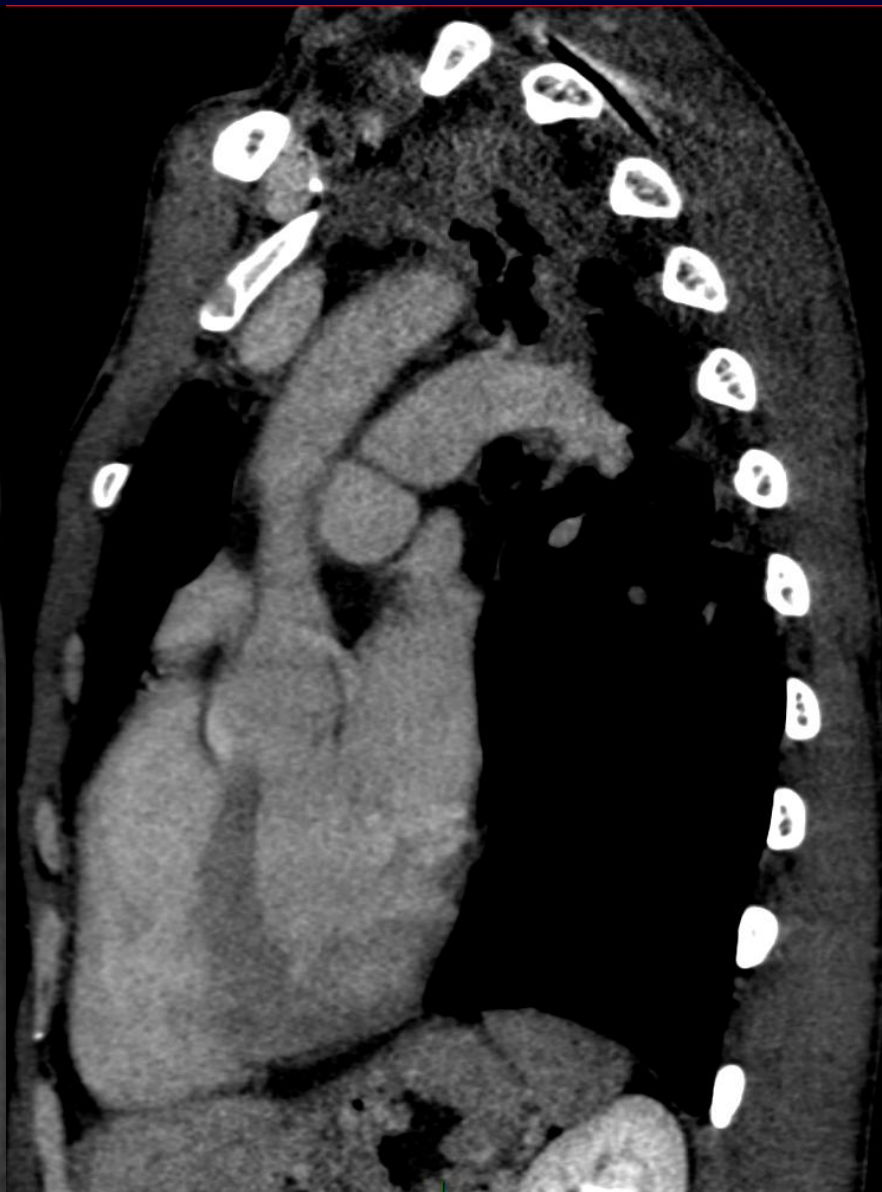

Diagnostic

Hypervascularisation systémique apicale gauche
secondaire à la destruction du LSG par la
tuberculose.

Les défauts endovasculaire sont en rapport avec un
shunt systémo-pulmonaire à contre courant.